

Тошкент Тиббиёт академияси Даволаш факультети
факультет ва госпитал хирургия кафедраси

Ичак оқмалари

Лектор академик Каримов Ш.И

Ичак оқмалари

I. Туғма ИО

II. Даволаш мақсадида
қўйиладиган ичак оқмаси



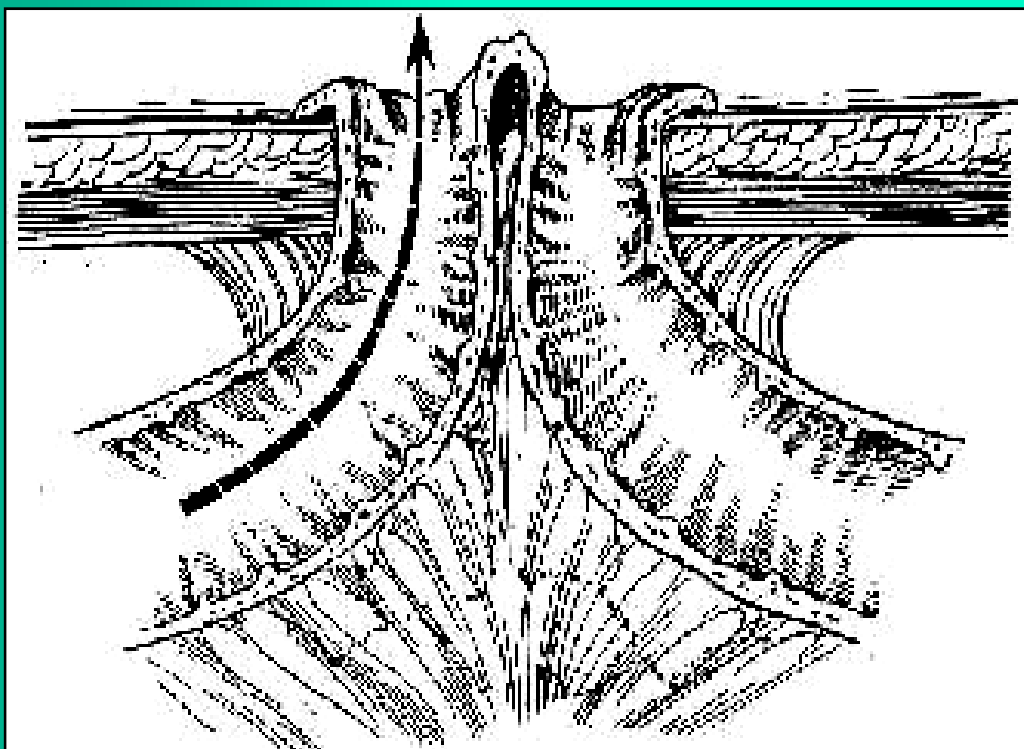

III. Патологик вазиятда юзага
келган ичак оқмалари



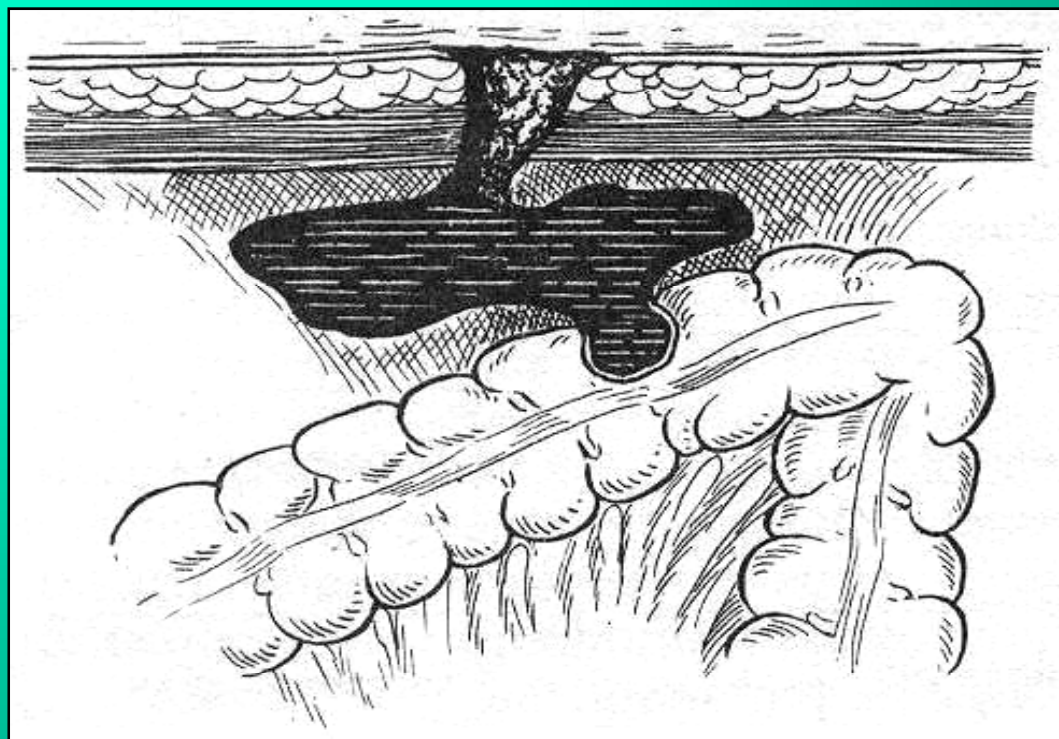

Ичаклараро ёки ичак ва тўқималар орасида юзага келган, ичак суюқлигининг чиқиши – ичак оқмаси дейилади.

II. Даволаш мақсадида қўлланилувчи ичак оқмалари

1. Ичак декомпрессиясини ўтказиш учун



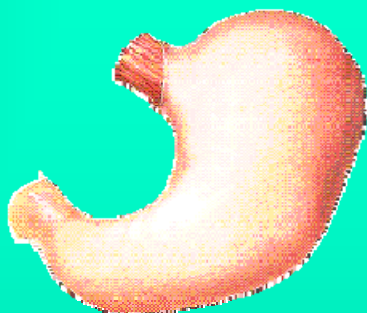

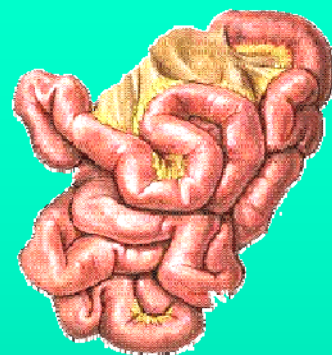

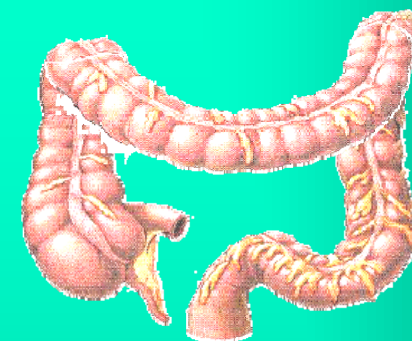

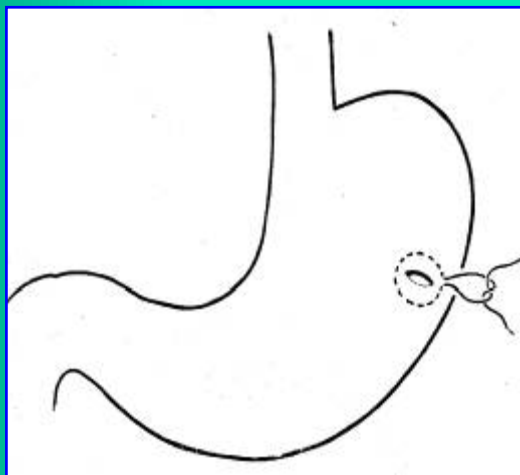

гастростома

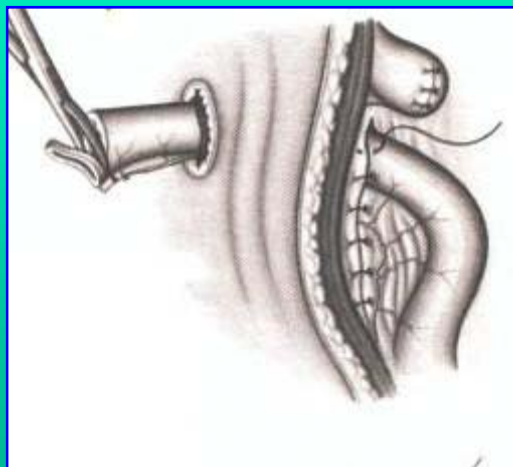

энтеростома

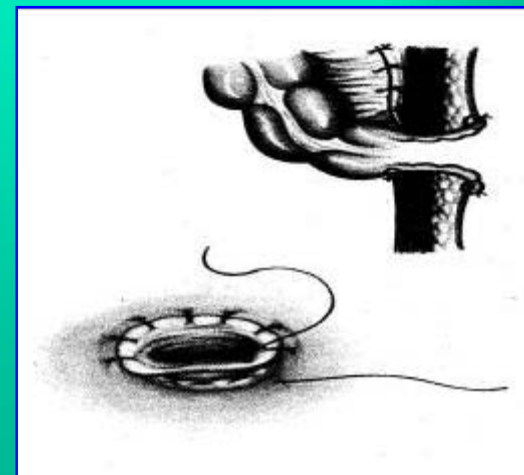

қолостома

2. Озуқалантириш мақсадида



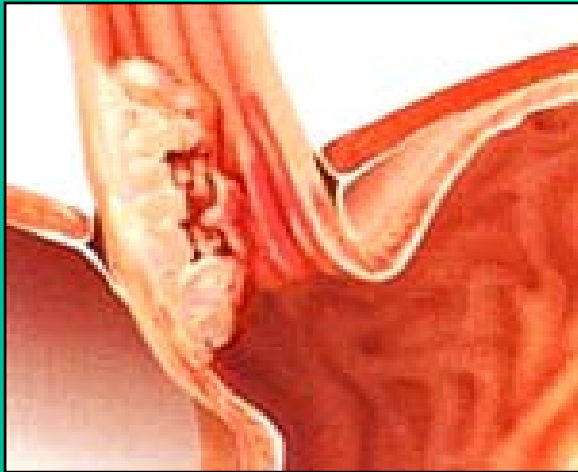

Гастростома



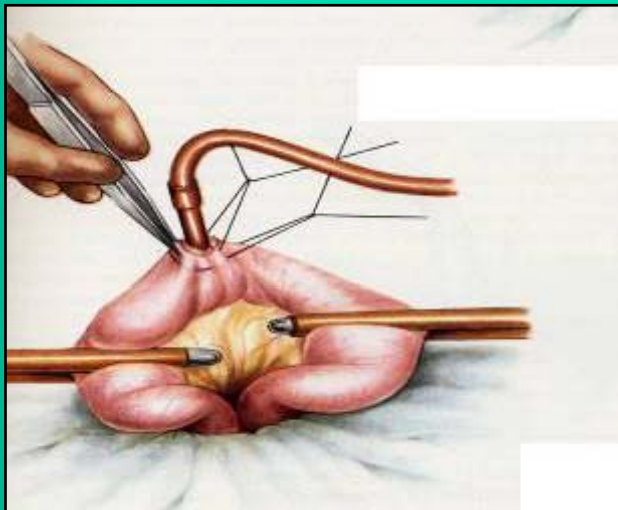

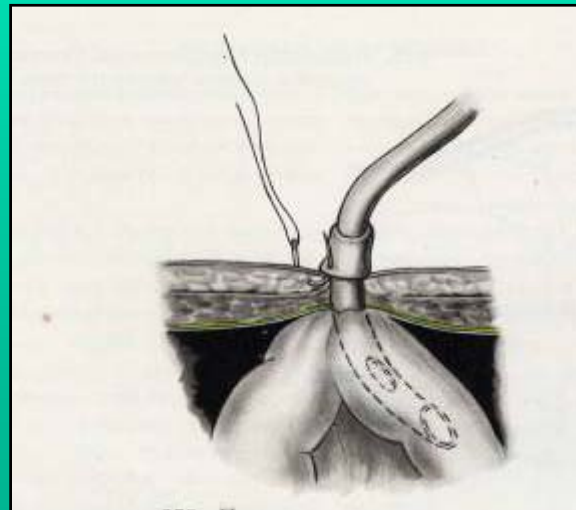

Энтеростомалар



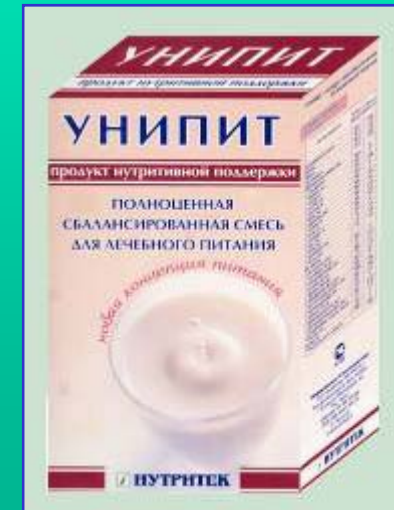

Озуқа моддалар

Озуқалантиришнинг техник воситалари



Зонд ва катетерлар



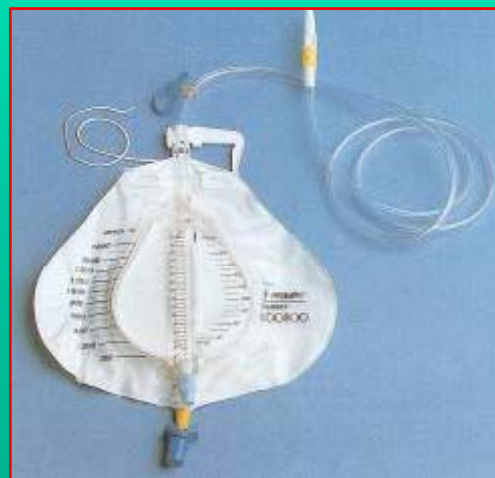

Резервуарлар

Роикли насослар



3. Жарроҳлик амалиётининг босқичи сифатида

Гартман операцияси



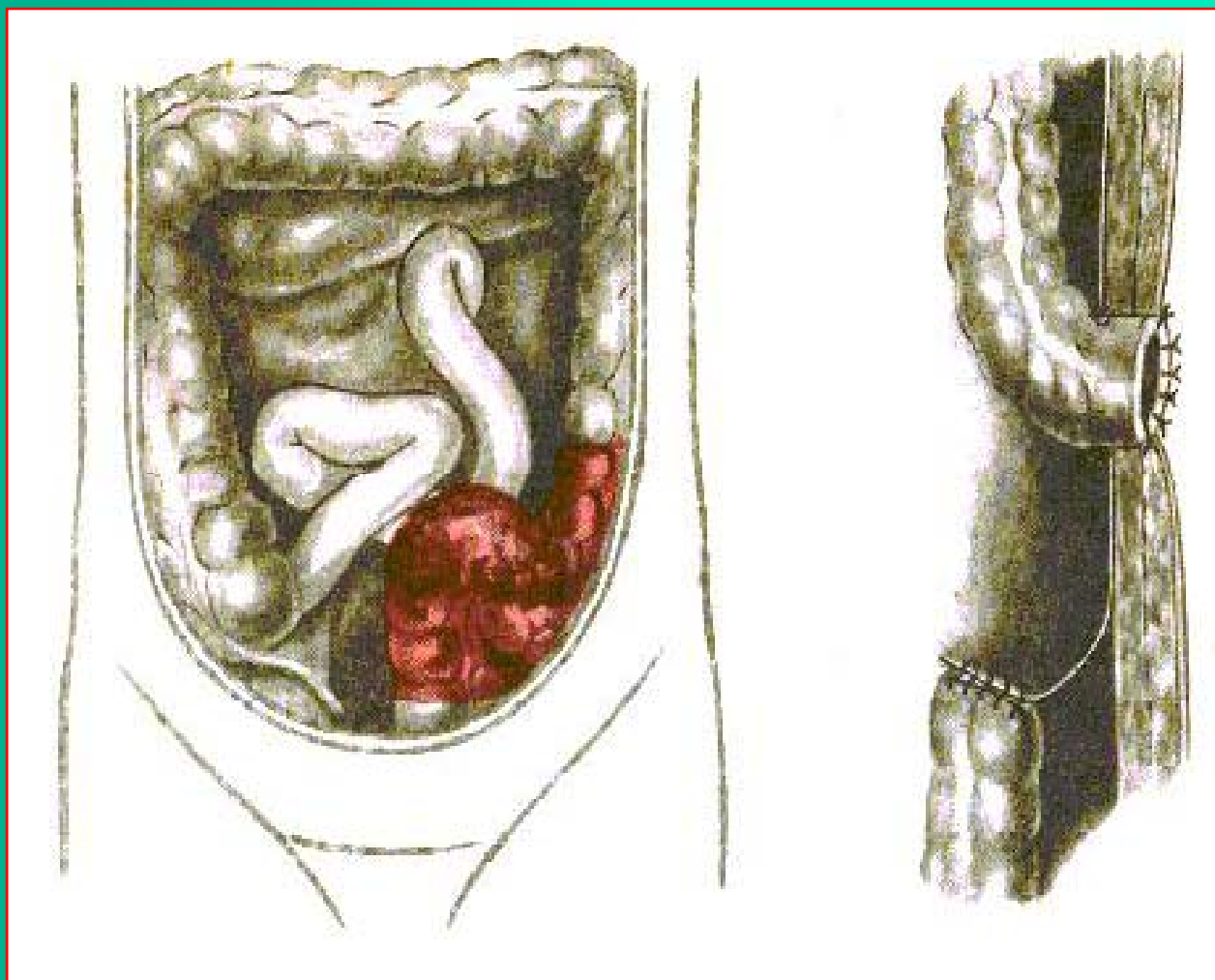

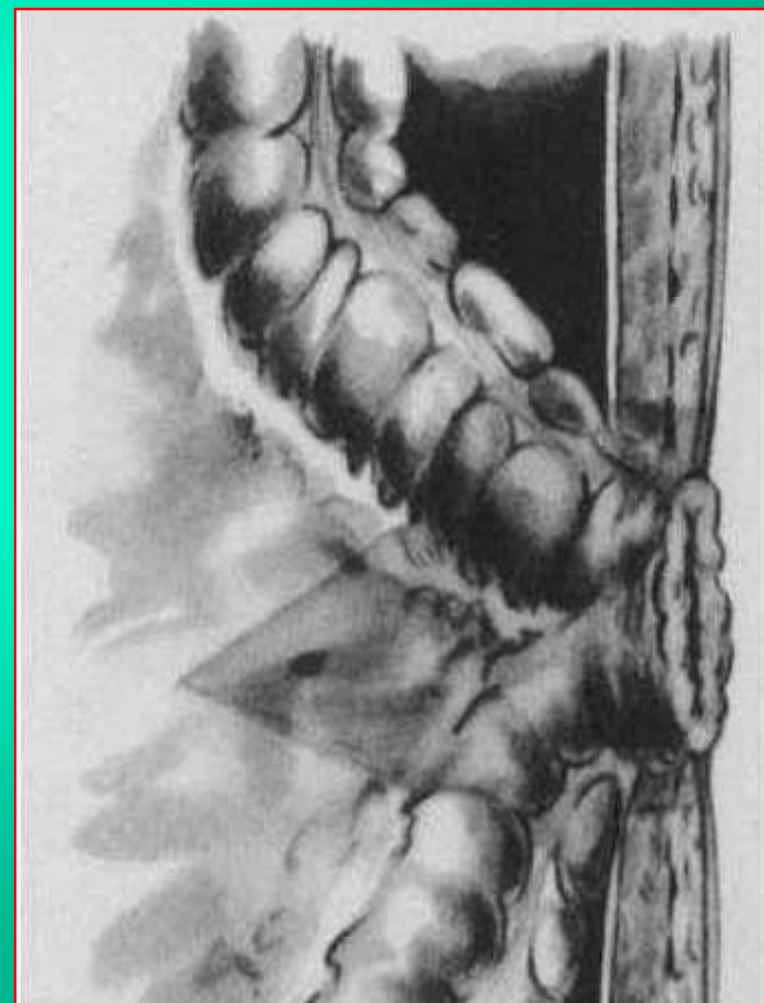

III. Патологик ичак оқмалари

Жарроҳлик амалиётларидан кейин юзага келадиган ичак оқмаларининг сабаблари

• Ўткир аппендицит	49,3%
• Ўткир холецистит	14,8%
• Ўткир ичак тутилиши	12,3%
• Чурралар қисилиши	8,4%
• Қорин аъзолари жароҳати	8,7%
• Бошқа касалликлар	6,5%



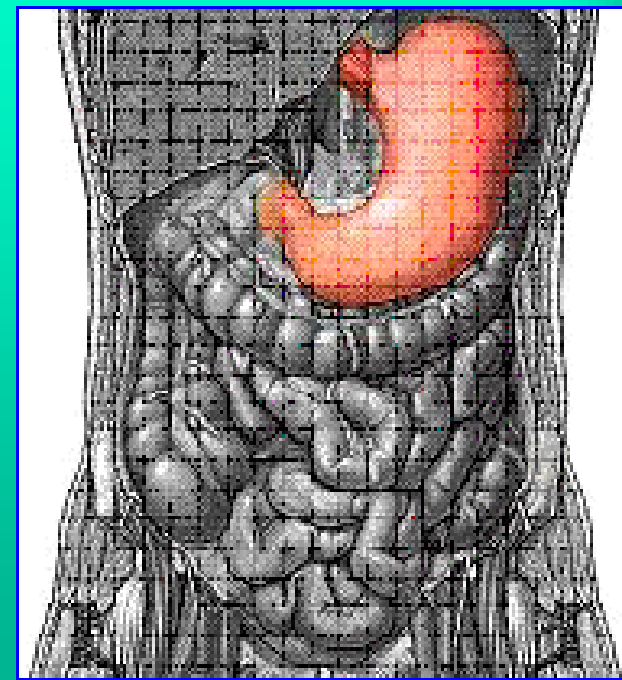

Ичак оқмалари ривожланишининг механизми

Дренажларнинг
кўп вақт туриши

Чоклар
етишмовчилиги

Ичак
оқмалари

Тўқималарнинг
ортиқча
жароҳатланиши

Ичакни чокка
олиниши



Ичак окмалари

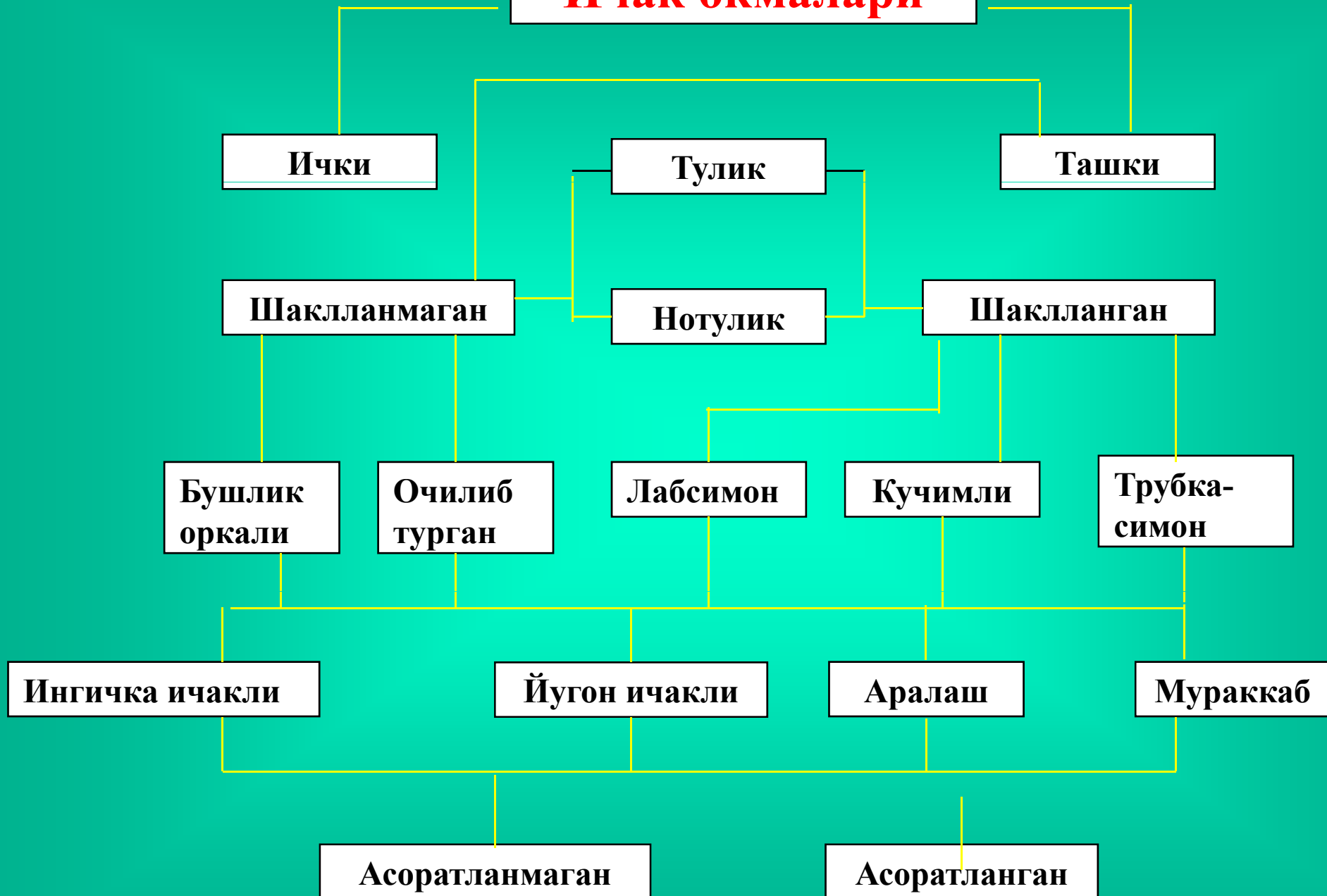

Шакланмаган (очиlib турган) ичак оқмаларининг турлари

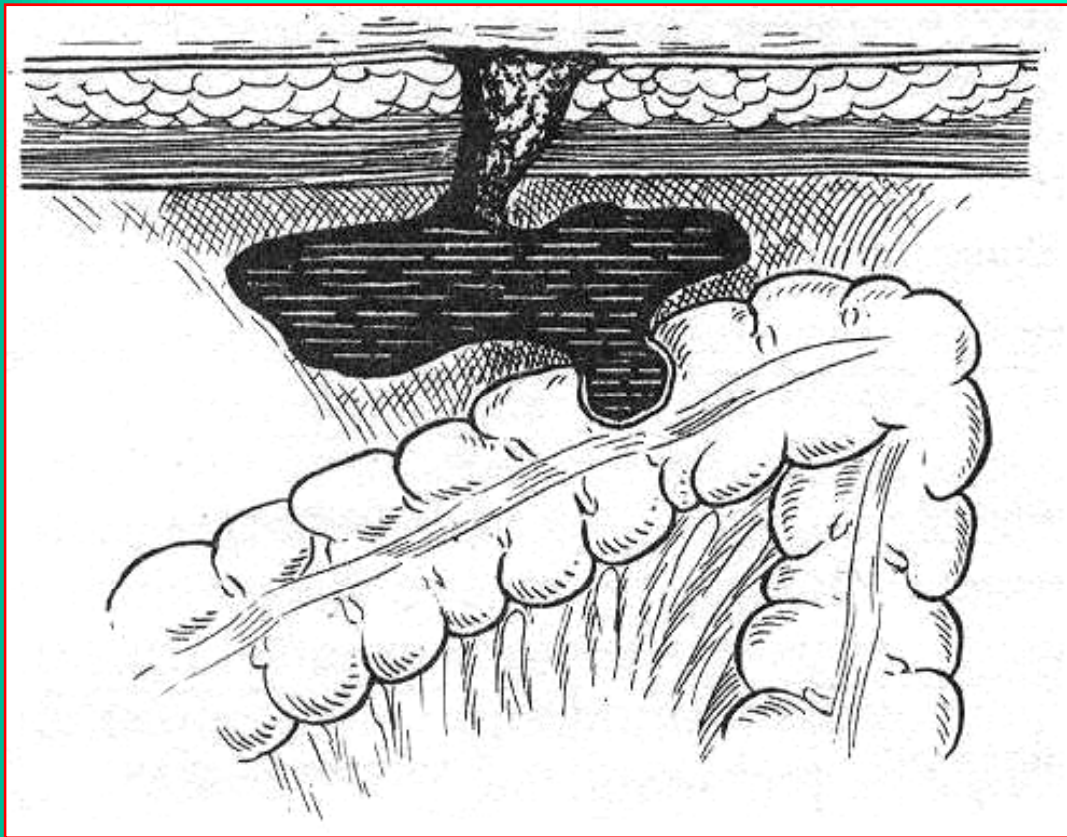

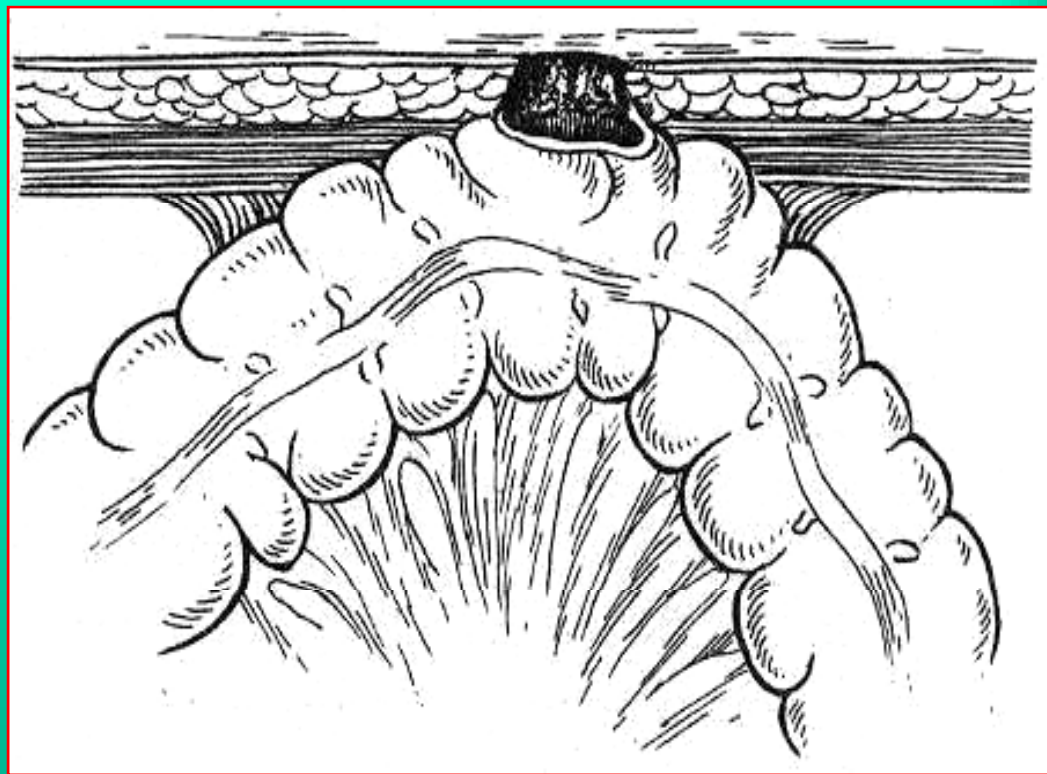

Шакланган ичак оқмалари

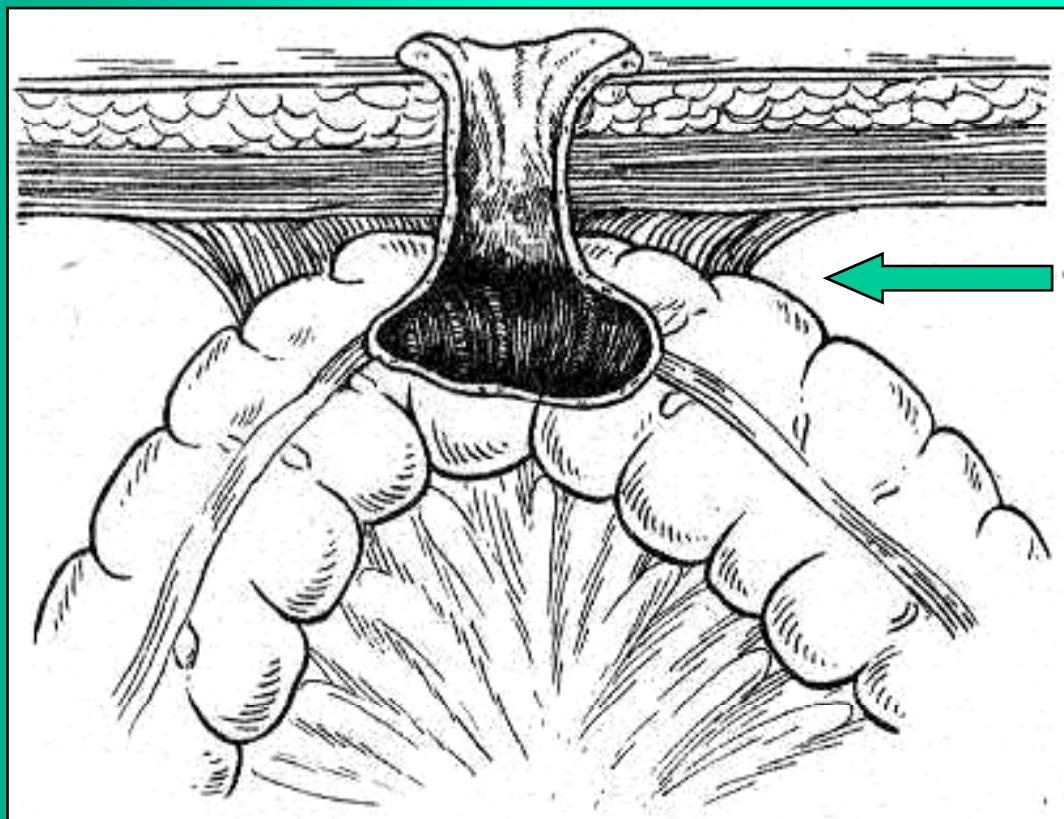

Лабсимон



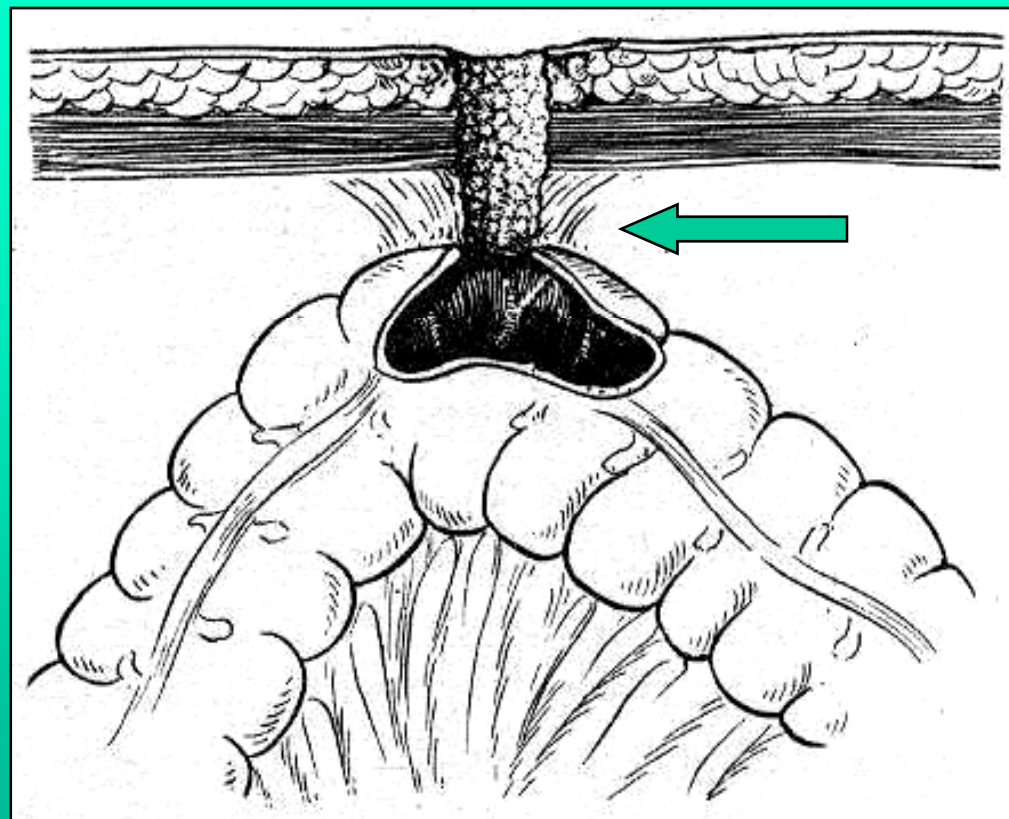

Трубка (най) симон

Тўлиқ ва тўлиқмас ичак оқмалари

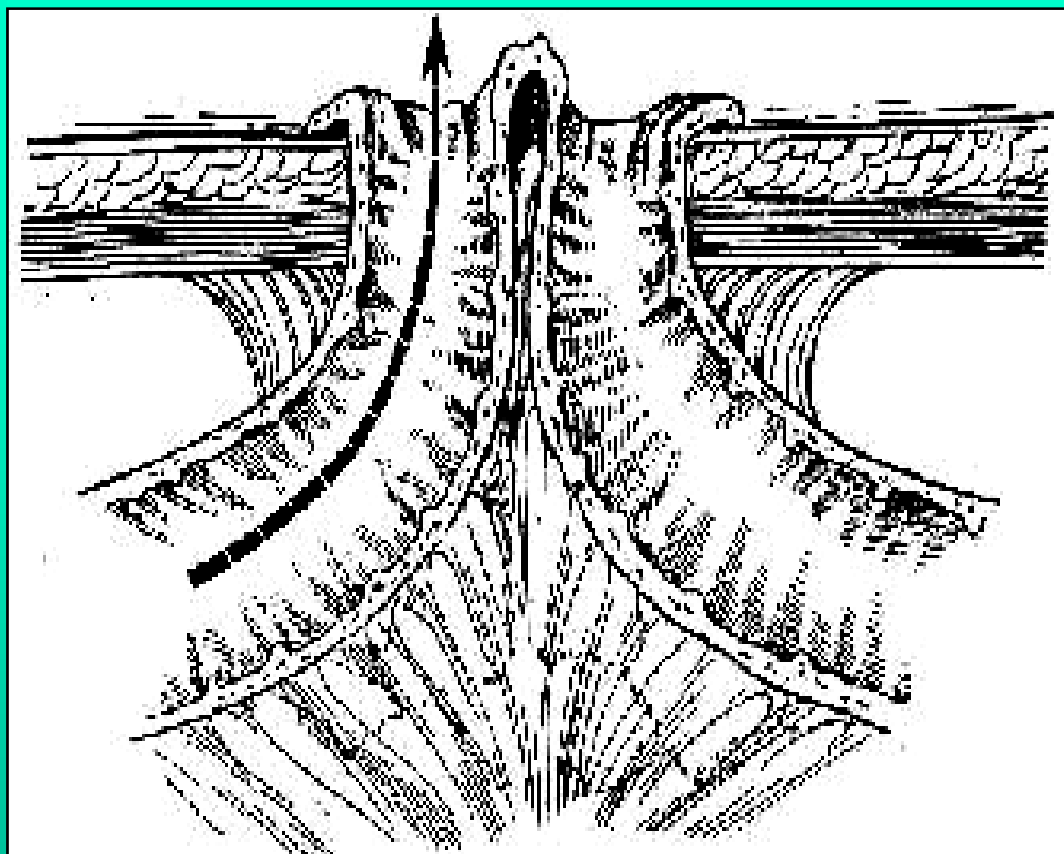

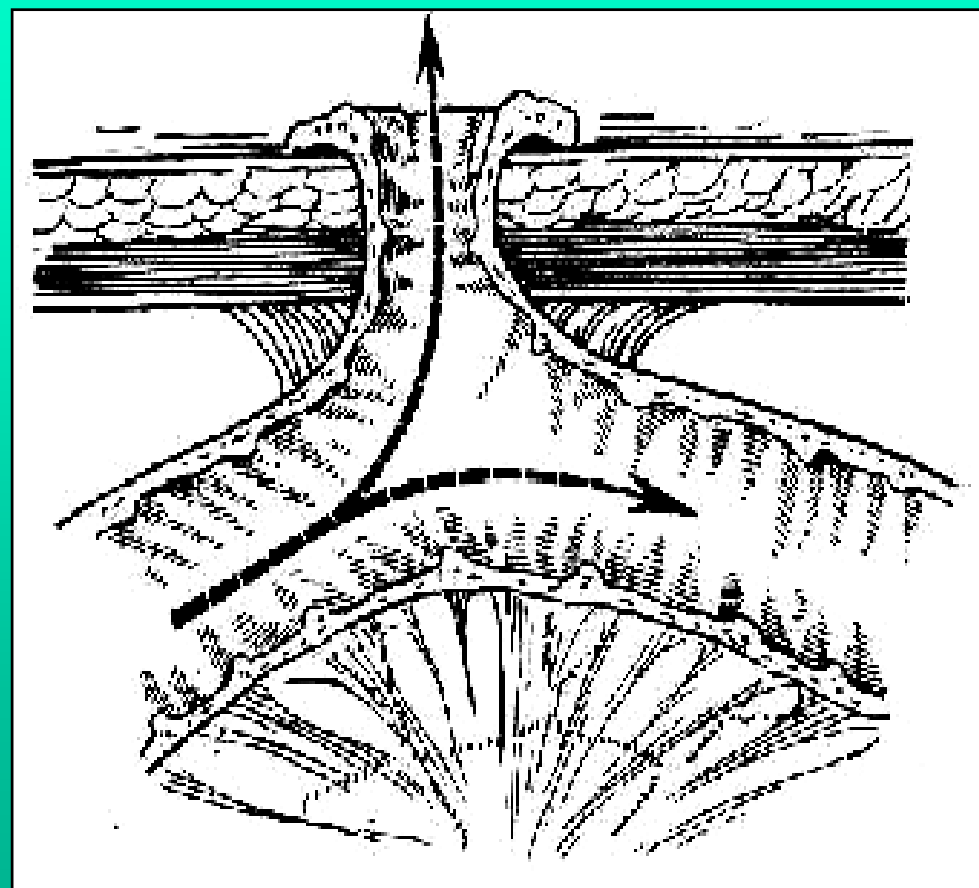

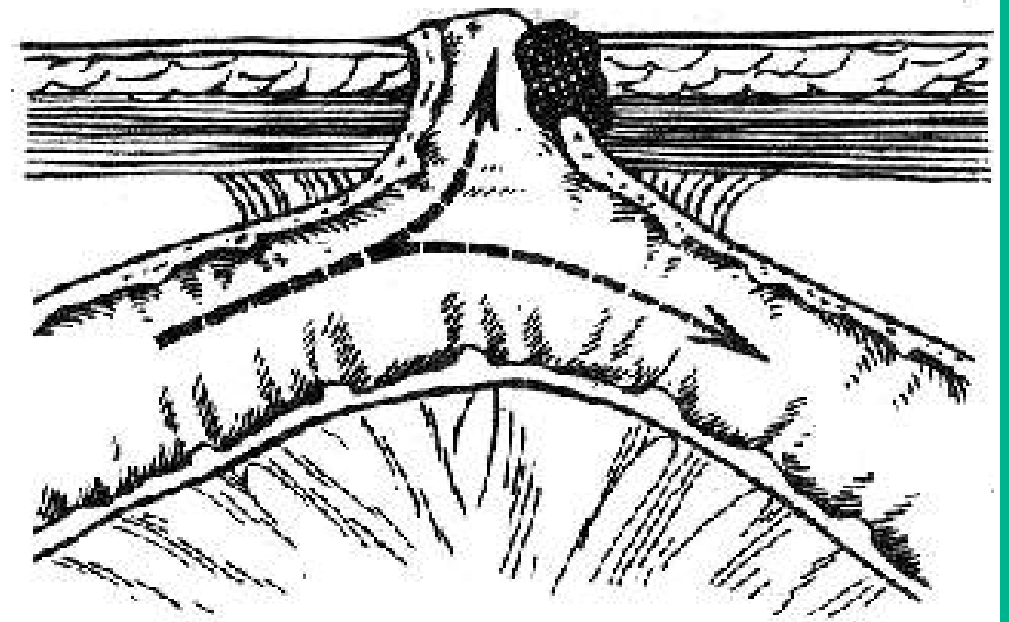

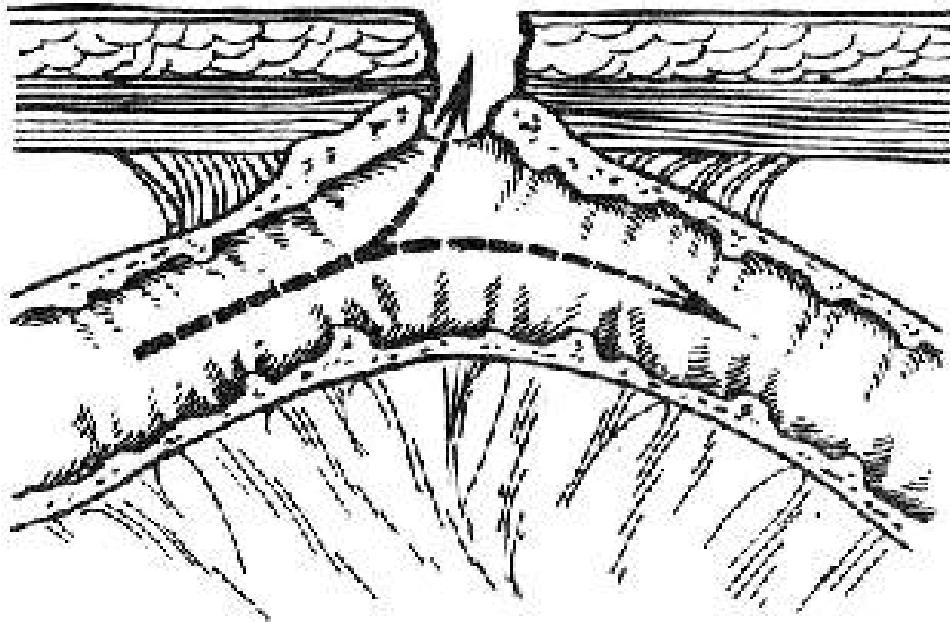

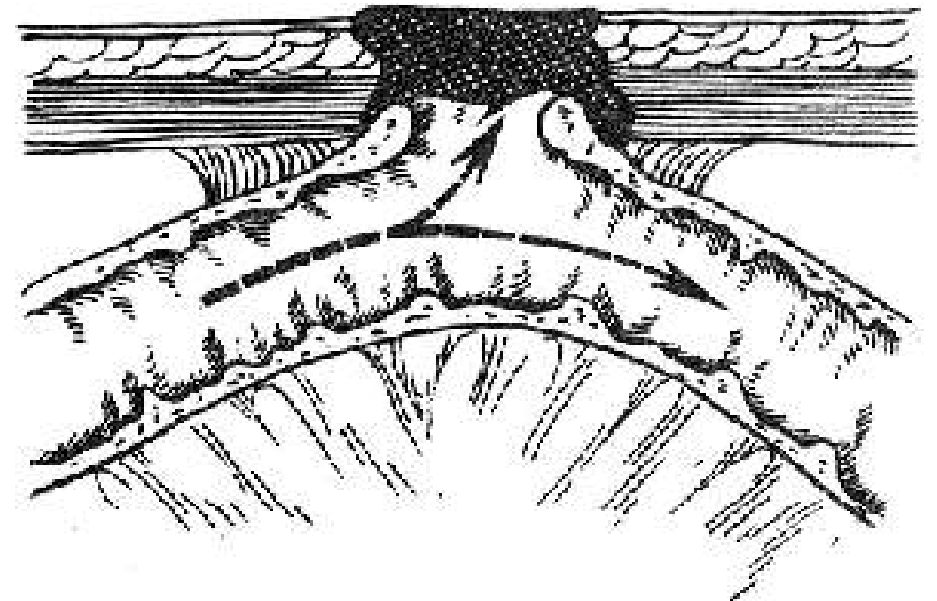

Тўлиқмас ичак оқмалари турлари



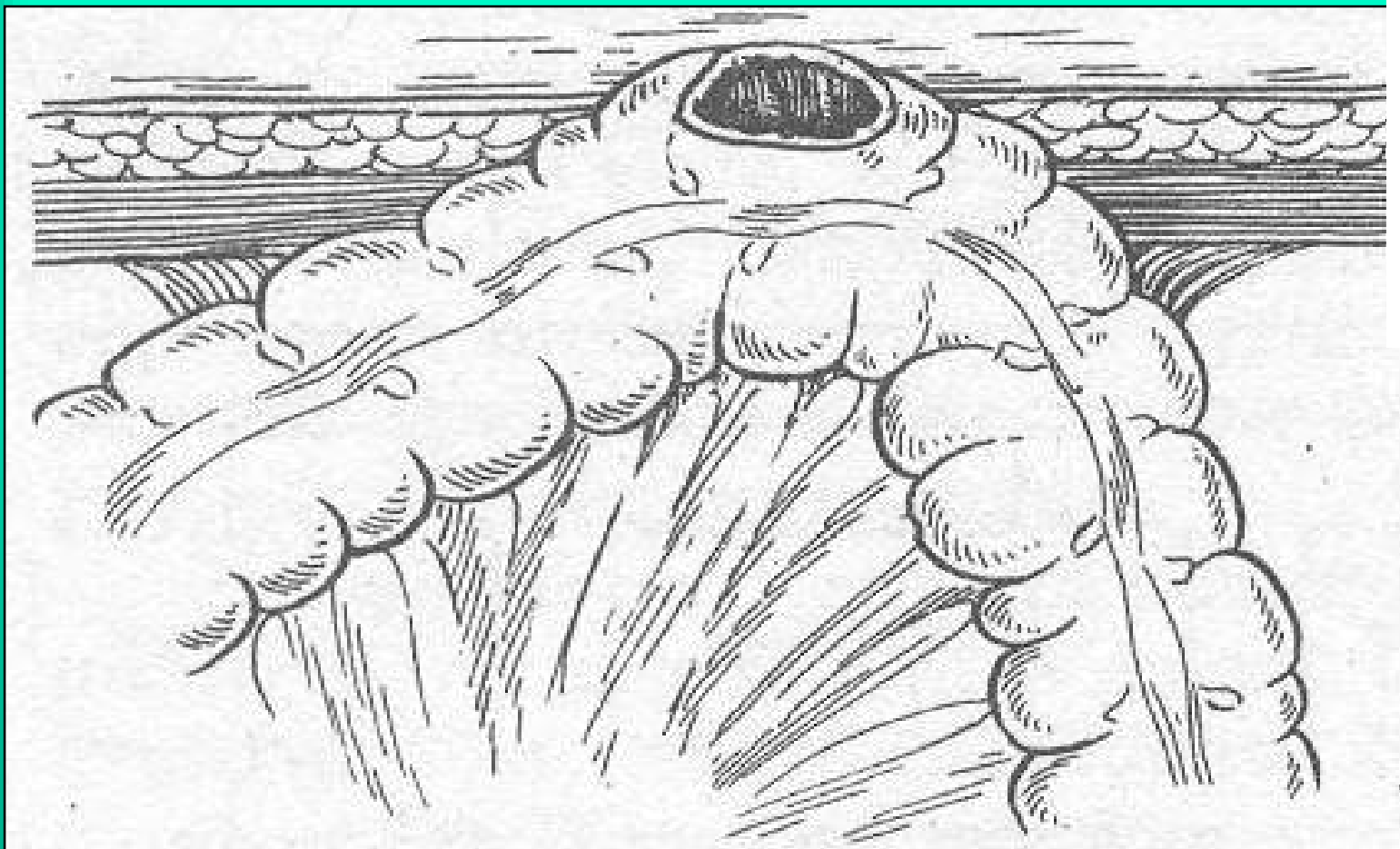

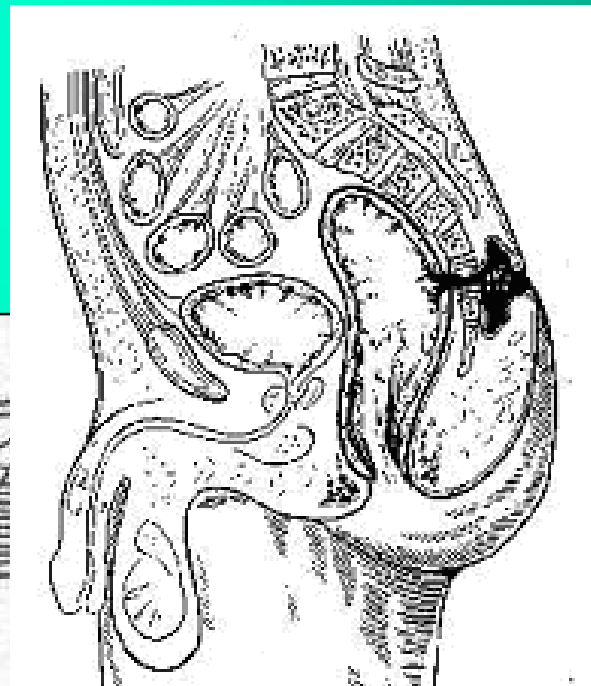

Тўлик ичак оқмалари



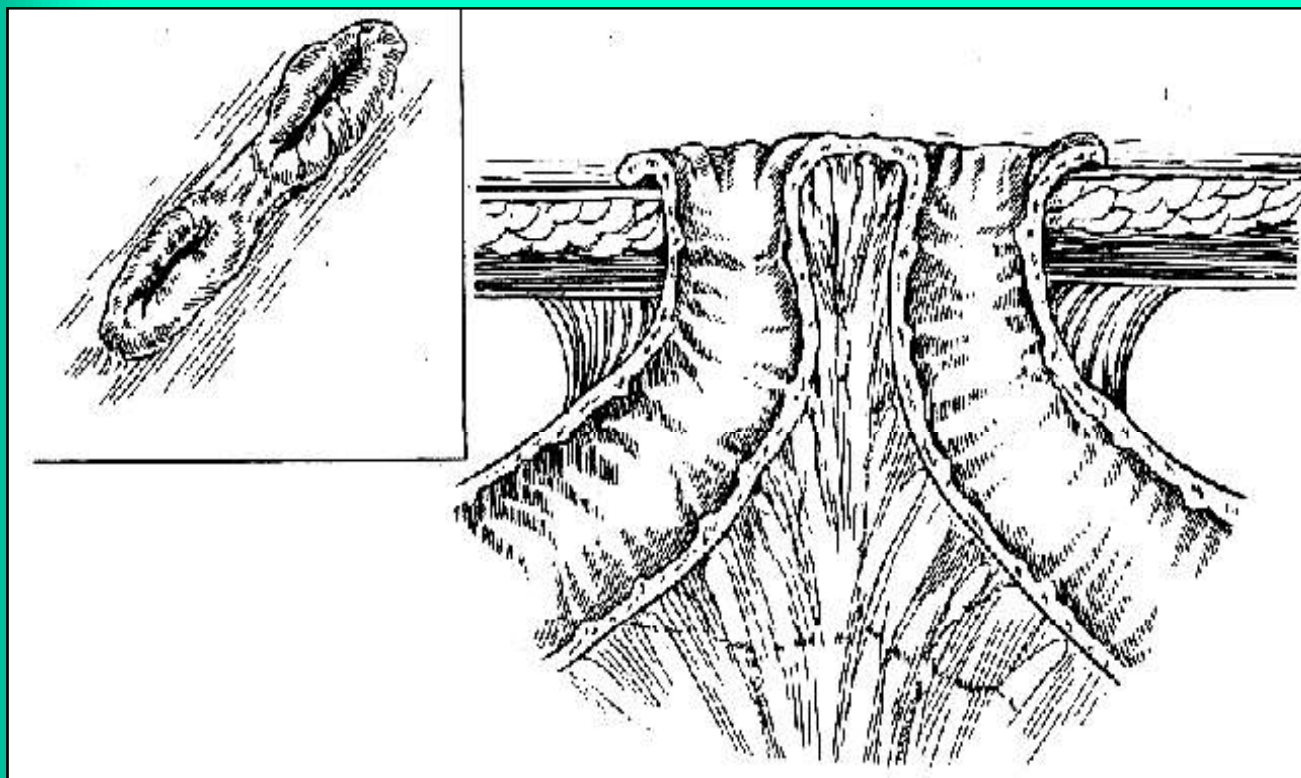

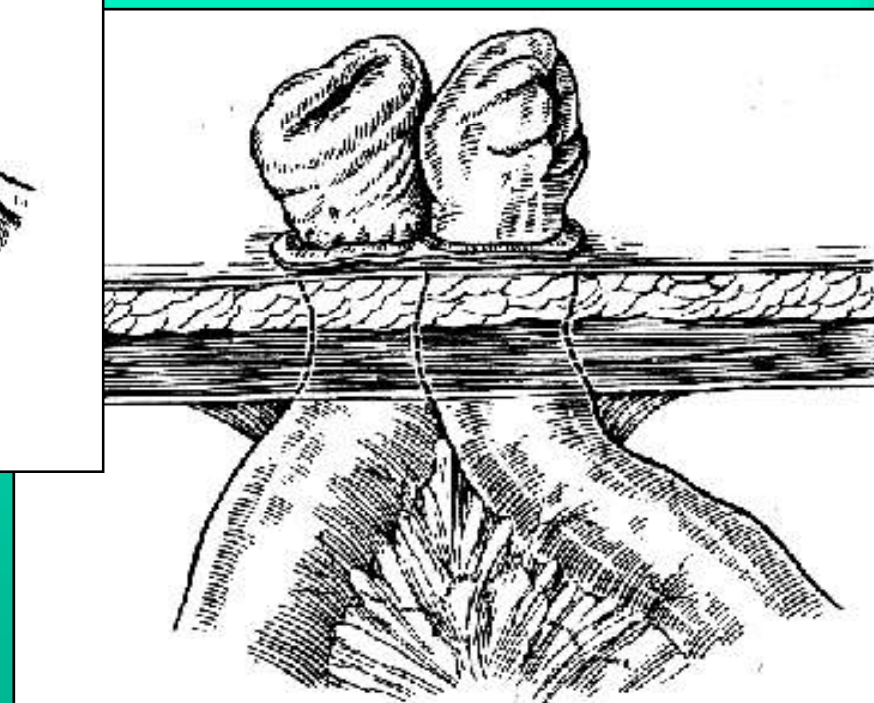

Даволаш тактикаси

1. Шаклланмаган ичак оқмасини шакллантириш, яъни шаклланишига оптимал шароит яратиб бериш

- Оқаётган ичак таркиби (шираси)ни қорин бўшлиғи-га тарқаб кетишини олдини олиш – унинг чегараланишига шароит яратиб бериш (формирование кишечного свища),
- Оқмадан оқаётган ичак ширасини ташқарига бема-лол чиқишига шароит яратиб бериш,
- Ичакнинг юқори қисми декомпрессияси,
- Актив аспирация,
- Дренажлар ўрнатиш ва бошқалар,

Даволаш тактикаси

2. Организмдаги ичак оқмаси орқали йўқотилаётган керакли моддаларнинг ўрнини ўз вақтида қоплаб бориш ва модда алмашинувининг бузилишига йўл қўймаслик

- Ичак оқмасидан ташқарига чиқиб кетаётган ичак ширасини организмга қайтариш,
- Инфузион муолажа (электролит эритмалари, углеводлар, аминокислоталар, қон, плазма, витаминлар ва бошқалар,
- Парентерал озукалантириш (Селемин, Селепид),
- Энтерал зондли озукалантириш.

Ичак оқмаси қанча юқори жойлашган бўлса – йўқотиши шунча кўп миқдорда бўлади.

3. Антибактериал ва яллиғланишга қарши муолажа ва жарроҳлик амалиётини ўтказиш

- Таъсир доираси кенг антибиотиклар, сульфаниламид препаратларини қўллаш,
- Қувватли оширувчи препаратларни қўллаш,
- Иммунотерапия,
- Оқмада ширанинг йиғилиб қолишини олдини олиш
- Жароҳат атрофини яллиғланиб кетишидан асраш (Лассар пастаси ва б.),
- Вақти келганда жарроҳлик амалиётини ўтказиб, ичак оқмасини йўқотиш (бартараф этиш).

Оқмадан шира йўқотишнинг олдини олиш ва уни организмга қайтариш йўллари



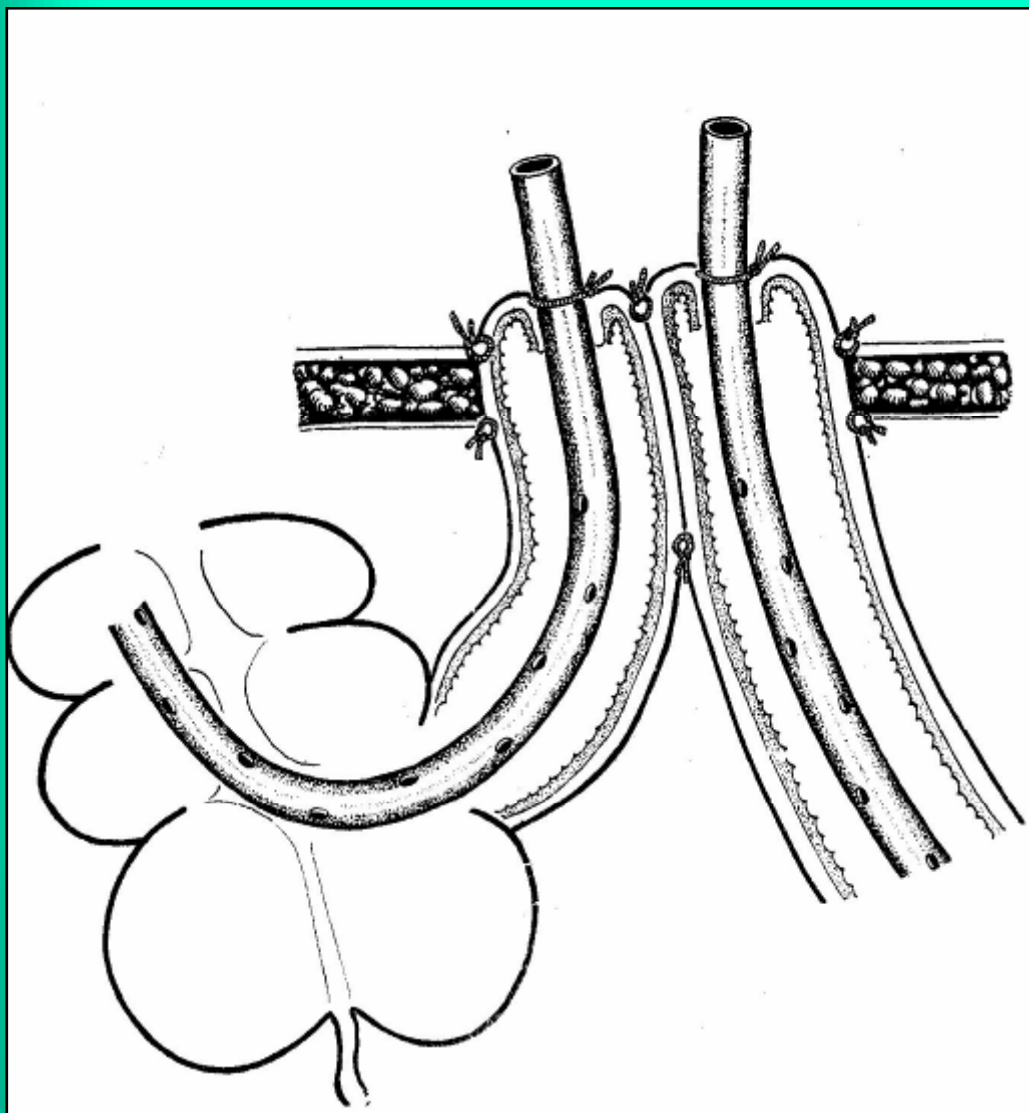

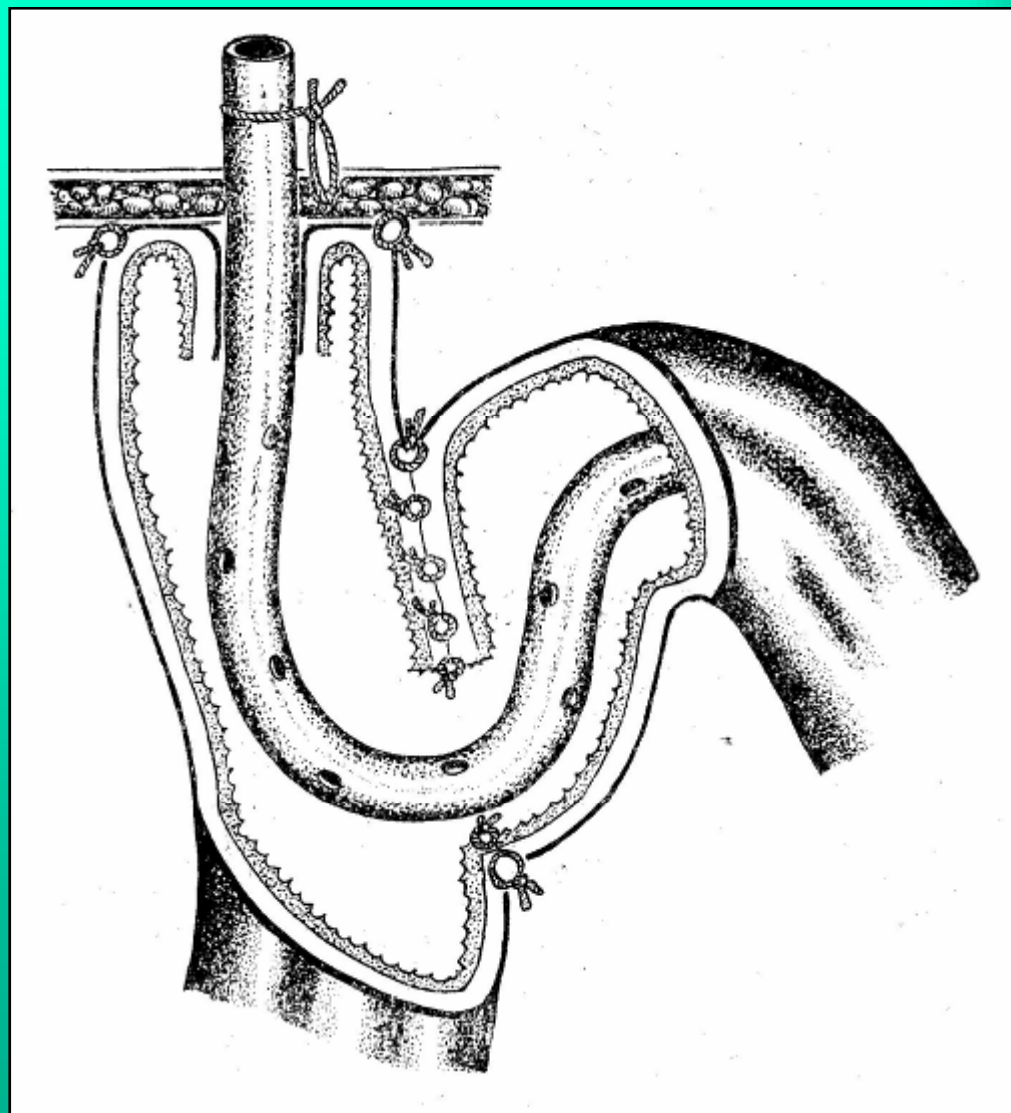

Оқмадан шира йўқотишнинг олдини олиш ва уни организмга қайтариш йўллари

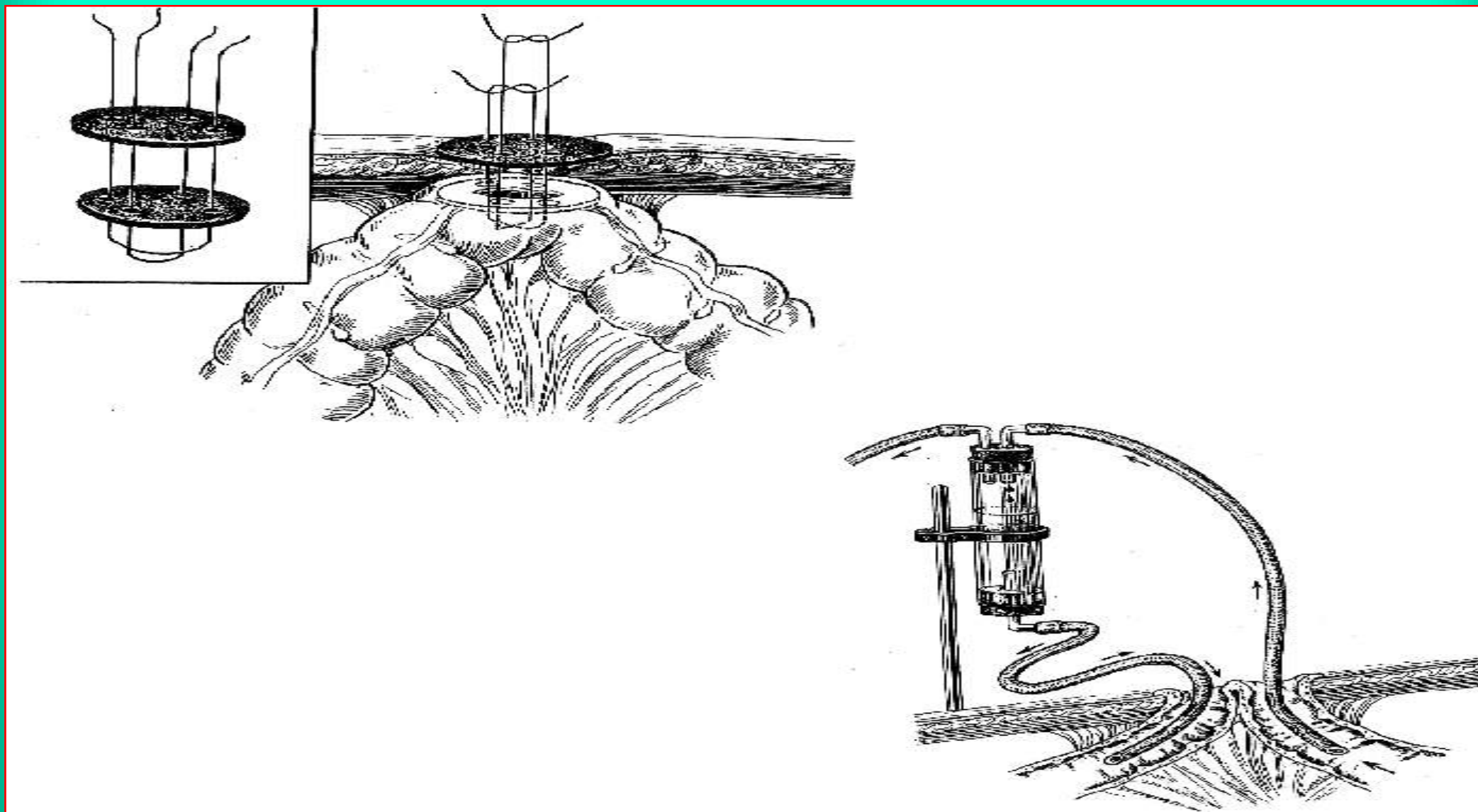

Оқмадан шира йўқотишнинг олдини олиш ва уни организмга қайтариш йўллари



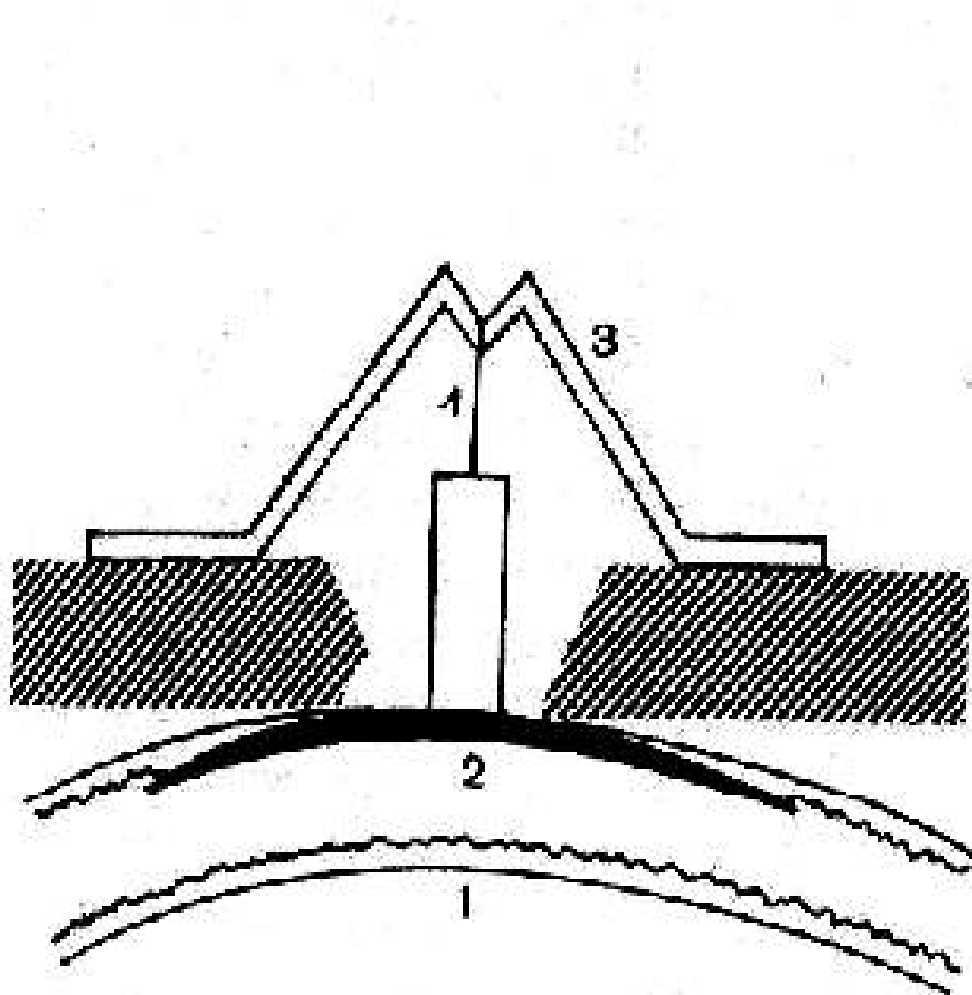

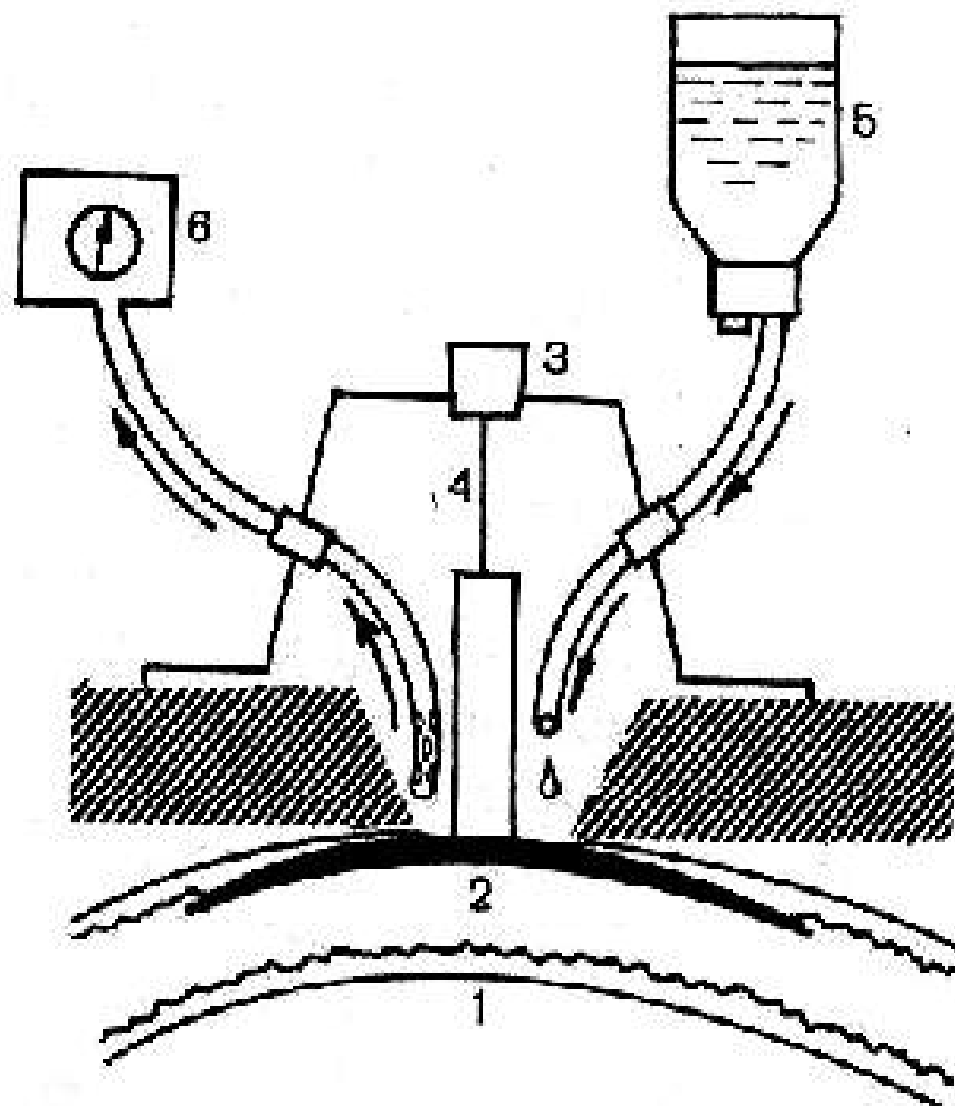

Бартараф этиш усуллари

Ингичка ичакни окма билан резекция қилиш ва
ЭЭА қўйиш



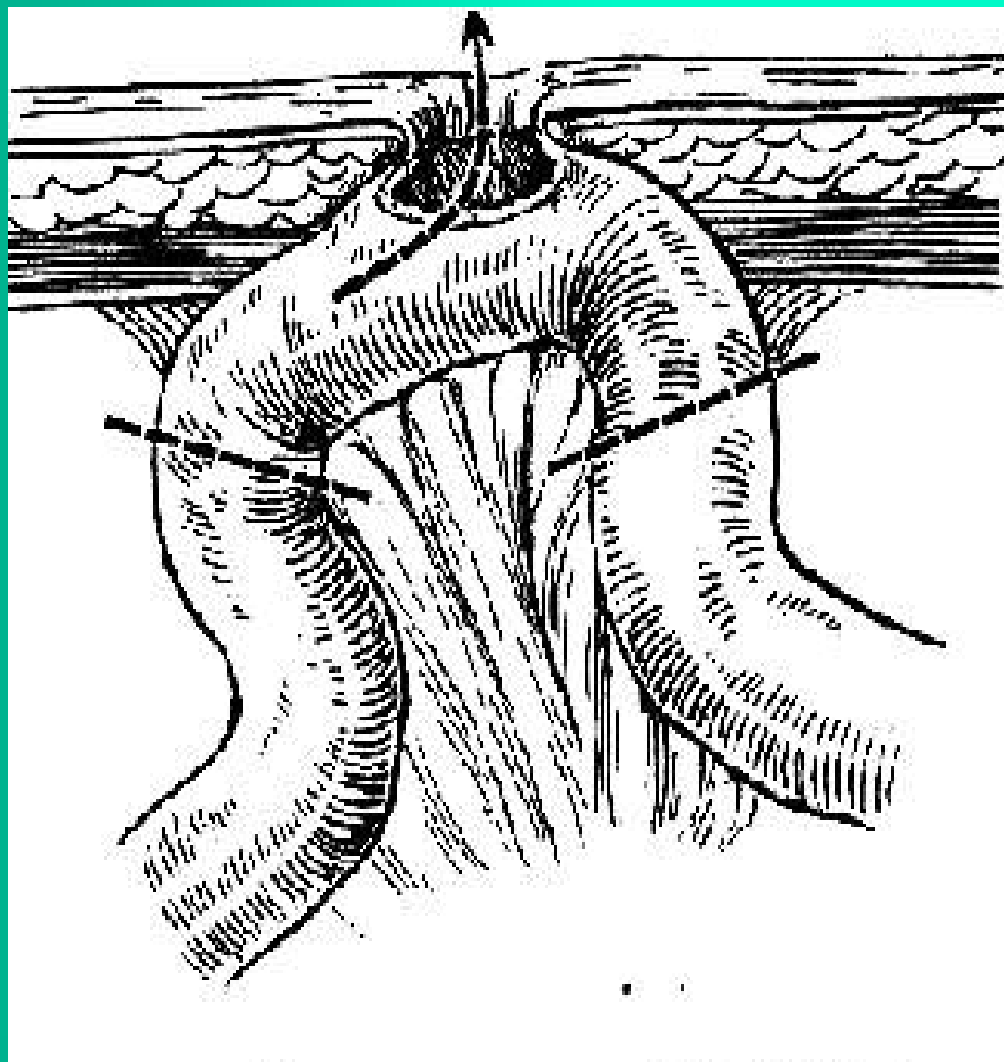

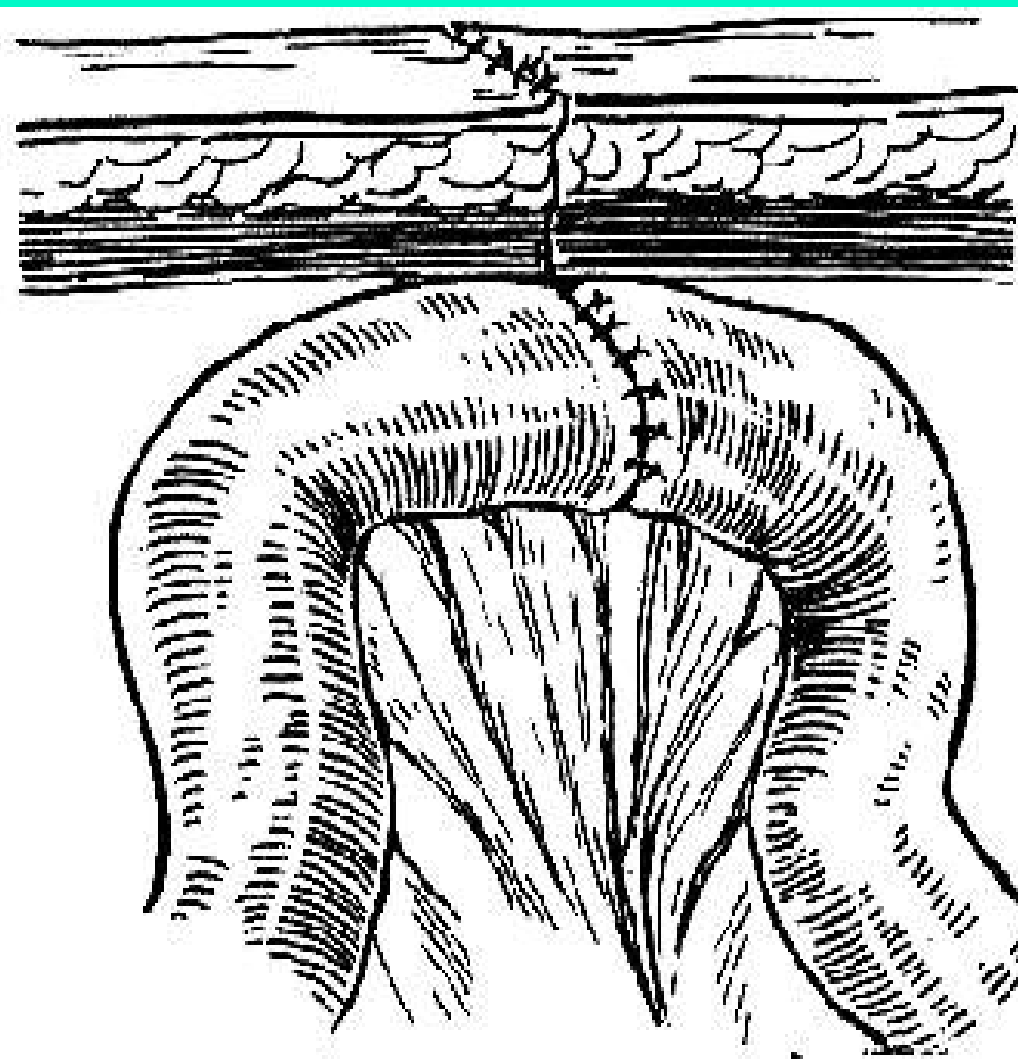

Бартараф этиш усуллари

Йўғон ичакни олма билан резекция қилиш ва
ЭЭА қўйиш



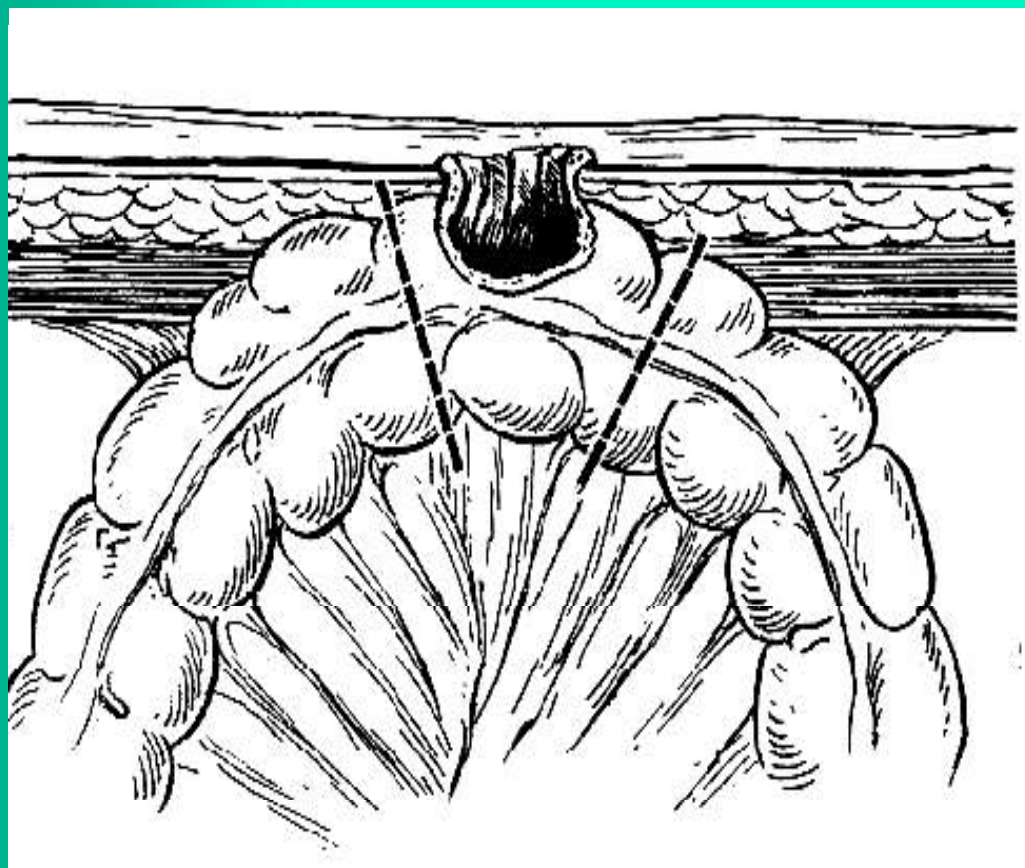

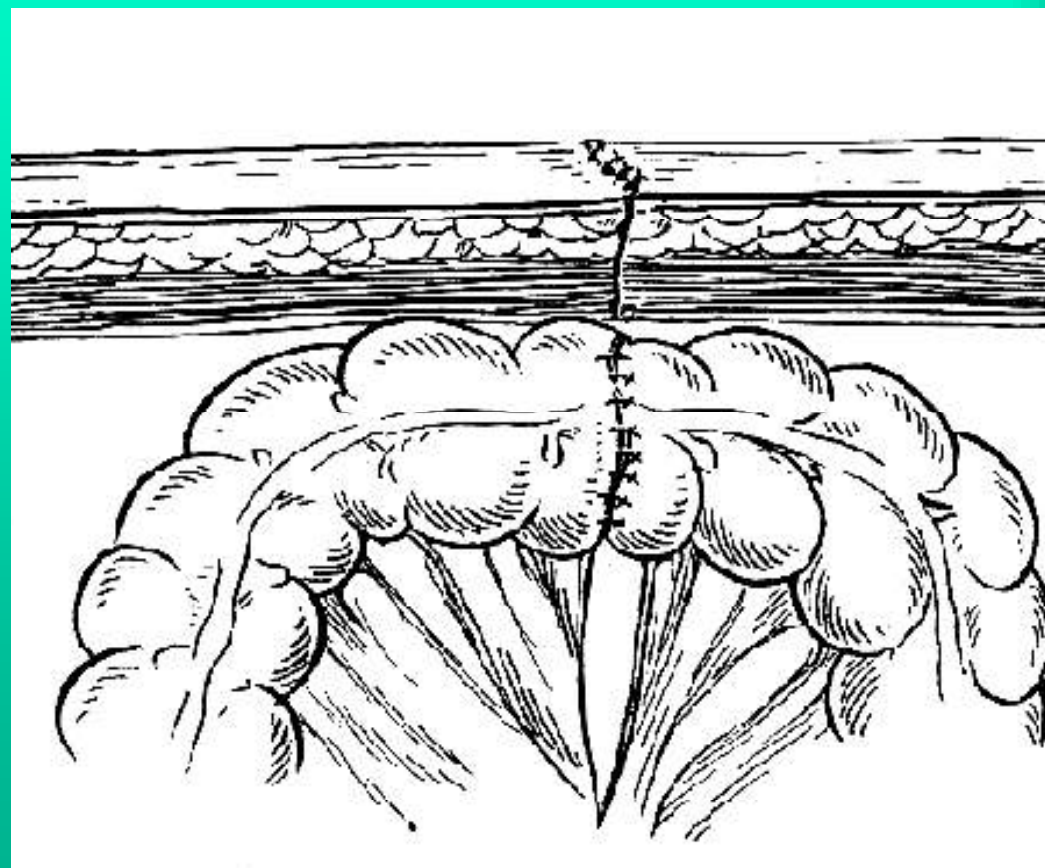

Бартараф этиш усуллари

Ингичка ичак оқмасини понасимон резекцияси
ва ЭЭА қўйиш



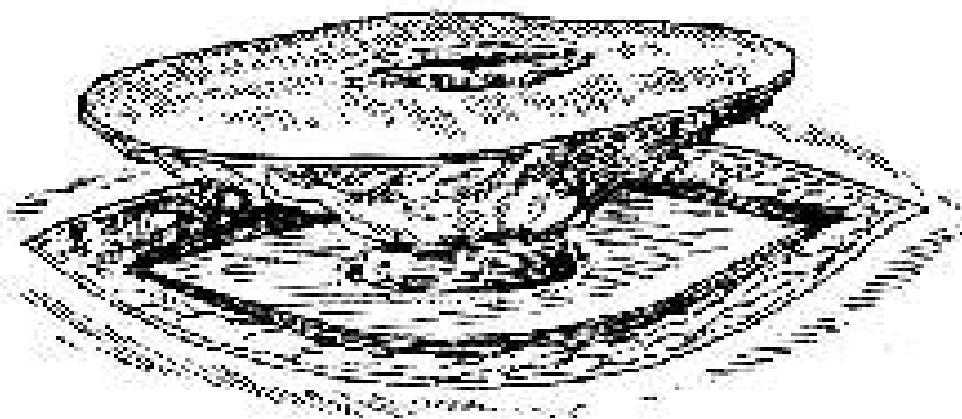

Бартараф этиш усуллари

Йўғон ичакни оқма билан резекция қилиш
ва ЭЭА қўйиш

